

# SPINE

## C-spine

### Lateral view

#### Position of Patient (擺位/姿勢)

1. 病人採直立的姿勢。
2. 請病人將下巴抬高，與枕骨平行；並且要把肩膀放低。
3. 如果擺位時病人有晃動之虞，記得請病人雙腳張開並停止呼吸。

#### SID / Central Ray(距離/中心射線)

100cm / 橫軸-第四頸椎高度(約莫喉結高度)

縱軸-外耳道與腋下連線後一指垂直射入



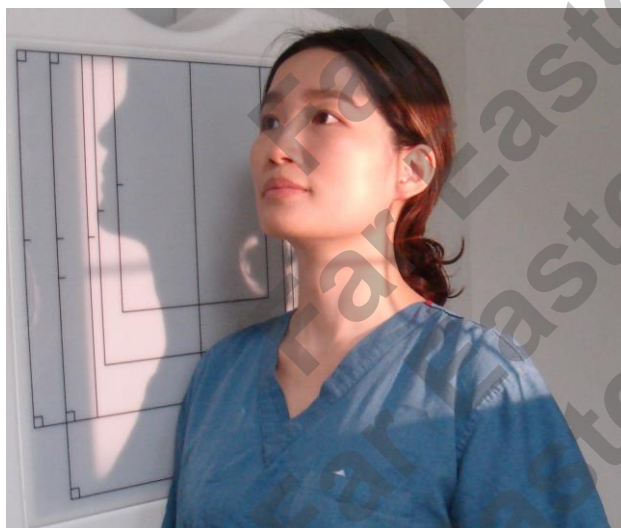

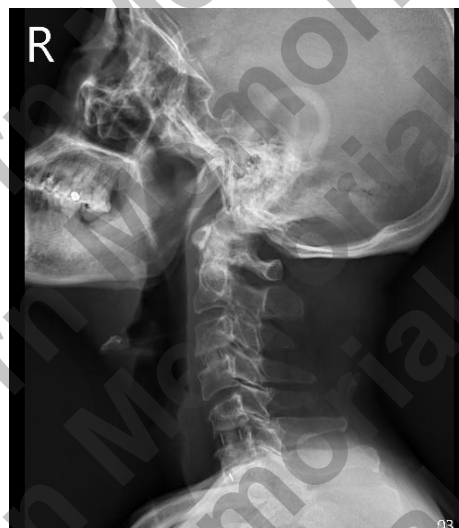

#### Evaluation Criteria (評片標準)

1. 所有頸椎都應該顯現；頸椎-胸椎交界處要看得清楚。
2. 下巴盡量伸展；下頷骨不可與 C1、C2 疊合。
3. 雙側下頷骨應盡量疊合。
4. C4 應落在影像的中心區域
5. 影像條件應介於骨骼及軟組織之間。

#### Tips (提示)

若病人無法配合時，也可以這麼做.....

1. 病人如果無法站立時，可以讓病人採坐姿方式；為了避免因肩膀聳高擋住影像，須請病人雙手盡量放低。