

# SPINE

## L-spine

### Oblique view

#### Position of Patient (擺位/姿勢)

1. 病人採仰臥的姿勢，轉動病人身體使得欲照側貼近偵測器並成  $45^\circ$ 。(照左側即左側貼片)

#### SID / Central Ray(距離/中心射線)

100cm / 縱軸—外側 1/3 橫軸—腸骨嵴上二指 / 垂直射入



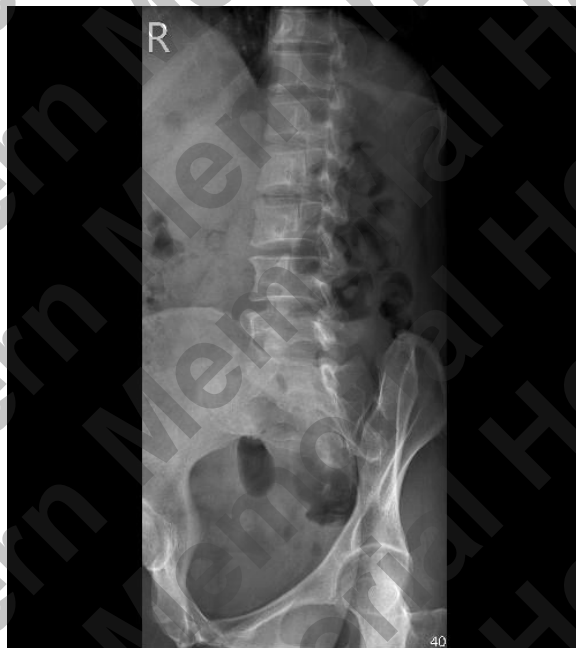

#### Evaluation Criteria (評片標準)

1. 影像範圍要包含下胸椎(T10)至尾椎。
2. 骨突關節盡可能貼近偵測器：
  - 骨突關節落於椎體前方時，表示病人身體旋轉角度不夠。
  - 骨突關節落於椎體後方時，表示病人身體旋轉角度太多。
3. 脊柱仍是必須與影像邊緣呈垂直；所以 T12-L1 及 L1-L2 的椎間盤仍然呈現張開的狀態。

#### Tips (提示)

1. 這檢查主要是觀察骨突關節的變化，所以要貼近欲照側，才能將關節顯露出來。

