

SPINE

T-L spine

AP view

Position of Patient (擺位/姿勢)

1. 病人採仰臥的姿勢。
2. 如果病人的背部無法完全貼平檢查床時，可以請病人將雙膝彎曲，讓背部完全貼平。
3. 請病人吸氣、吐氣後閉氣再照相，胸椎椎體較容易分辨。
4. 擺位前必須注意根效應。

SID / Central Ray(距離/中心射線)

100cm / 照野範圍中心點(下緣對齊腸骨嵴) / 垂直射入



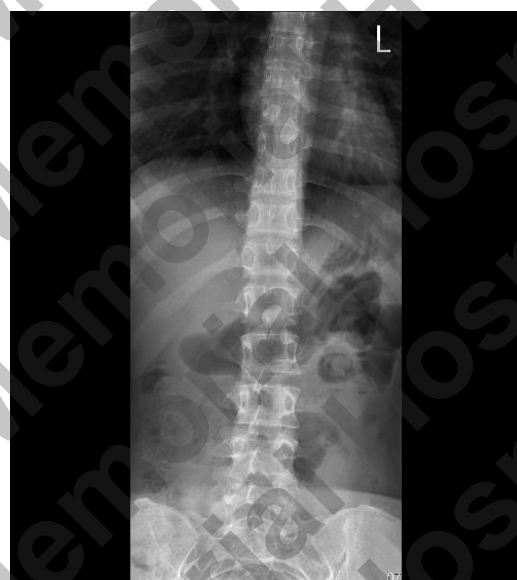

Evaluation Criteria (評片標準)

1. 頭腳方向的照野範圍必須開大，將全部的椎體都包含進去。
2. 此影像的重點範圍是胸-腰椎接合處(T-L spine Junction)。
3. 影像下緣包含至腸骨嵴(IC)；並盡可能往上包含至最高。
4. 左右方向的照野範圍則要縮小，縮至乳房陰影之內即可。
5. 椎體棘突必須排列於身體正中央。
6. 脊柱必須呈現於影像中心區域。

