

4-1、Shoulder

External view

Position of Patient

1. 病人採站立姿勢。
2. 肩胛部平貼著偵測板，患側手臂下垂手腕部儘量向外翻轉。

SID / Central Ray

100 cm / 由 head of humerus(肱骨頭)內側緣/垂直射入



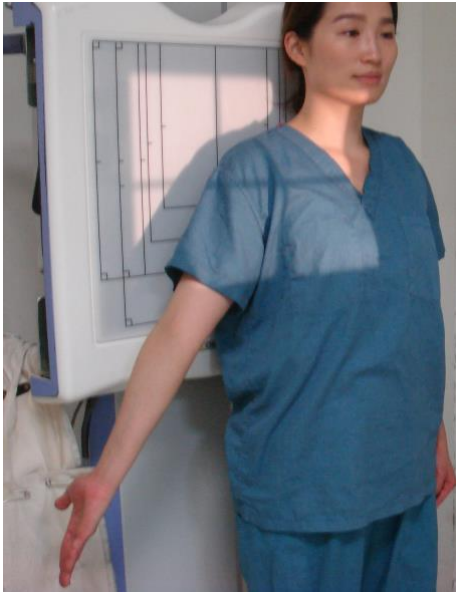

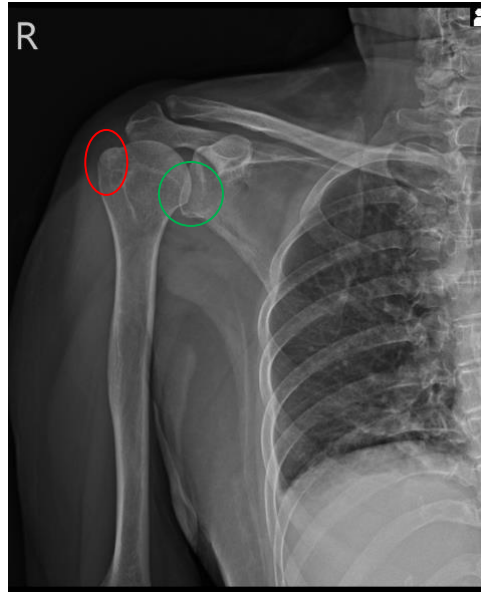

Evaluation Criteria (評估標準) :

1. 可見 **Great tubercle(大結節)**在 head of humerus(肱骨頭)的外側緣。
2. **Head of humerus(肱骨頭)**與 scapula 的 **Glenoid fossa(關節盂)**重疊處較 AP VIEW 少。

Tips (提示)

1. 此攝影方式手掌向內翻轉部分病人會感到疼痛，其手掌旋轉時需在病人可忍受的角度範圍。